

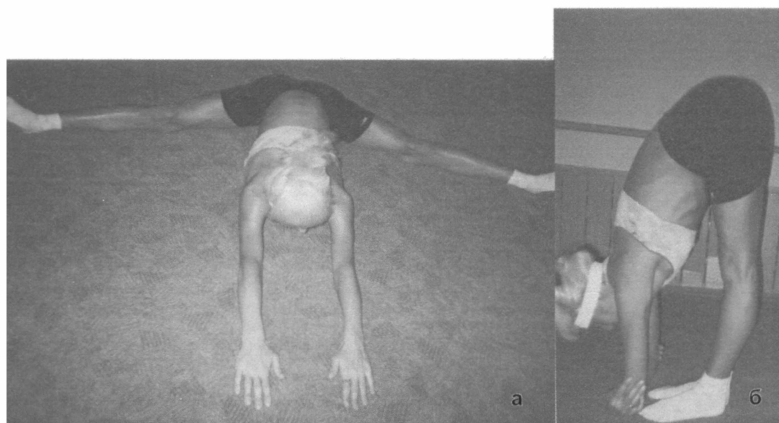


Рис. 33. Пациентка с выраженным гипермобильным синдромом: поперечный шпагат с фиксацией туловища на полу (а), переразгибание в коленных суставах и фиксация локтевых суставов у пола (б).

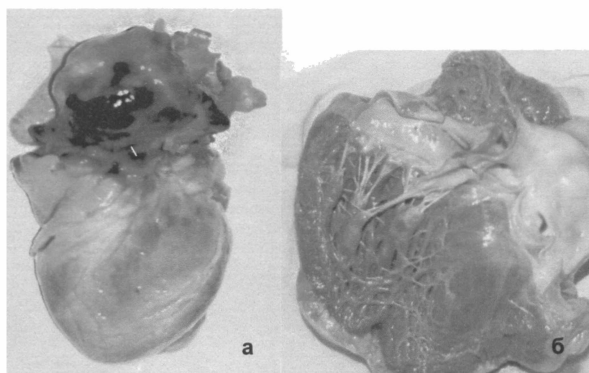

Рис. 34. А – Диспластикозависимое сердце – «капельное сердце» с разрывом аневризмы дуги аорты. Б – Множественные ложные хорды левых и правых отделов сердца – «рыбачья сеть» (фото М.А. Шиловой).