

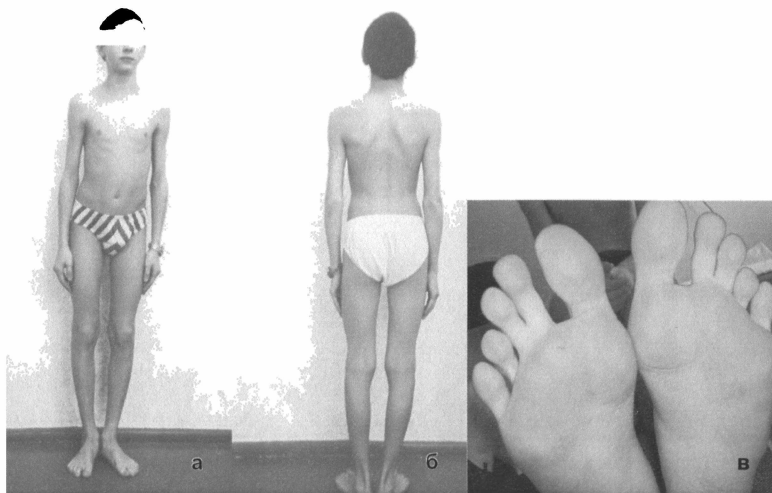


Рис. 31. Инфантильное телосложение без вторичных половых признаков у пациента 16 лет с маловыраженной дисплазией соединительной ткани (а, б), асимметрия грудной клетки за счет сколиоза грудного отдела позвоночника 1 степени, О-образные ноги (а, б), двусторонняя кожная синдактилия 2-3 пальцев стопы, сандаловидная щель (в).

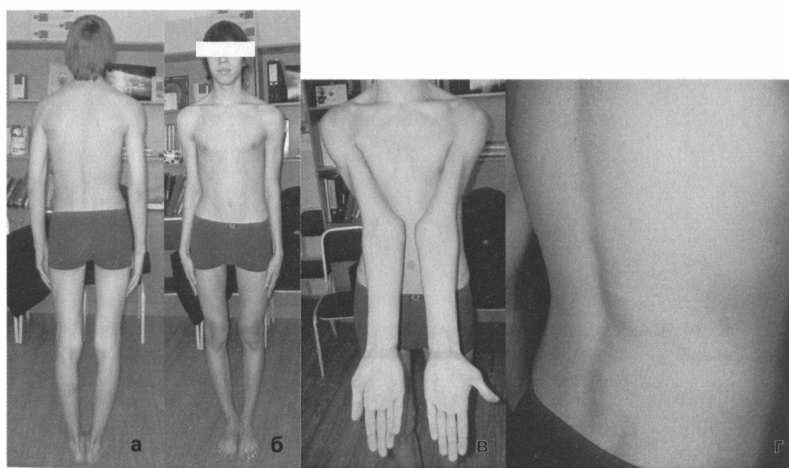

Рис. 32. Пациент с маловыраженной дисплазией соединительной ткани: астеническая конституция, долихостеномия (а, б), сколиоз грудного отдела позвоночника (а), девиация локтевых суставов (в), О-образные ноги (а, б), кожные стрии (г).