

Рис. 28. Пациент с маловыраженной дисплазией соединительной ткани: крыловидные лопатки (а, в), готическое небо (г), лопатообразные резцы (г), приросшие мочки ушей (г), О-образные ноги (а, б).

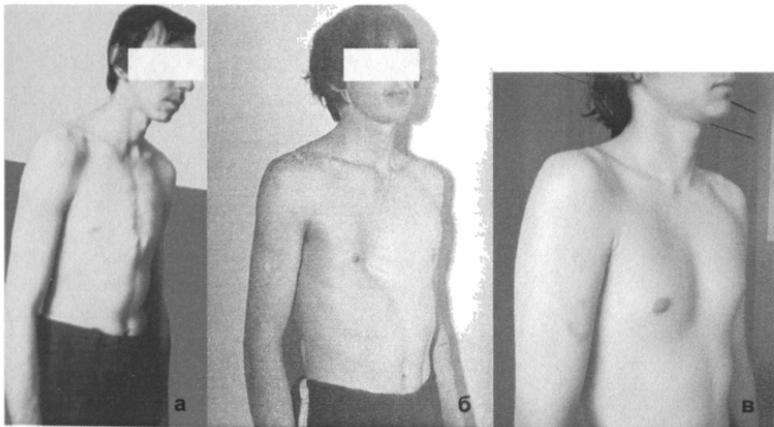

Рис. 29 . Деформации грудной клетки: килевидная деформация корпорокостального типа (а), воронкообразная (б) и плосковороночная (в).