

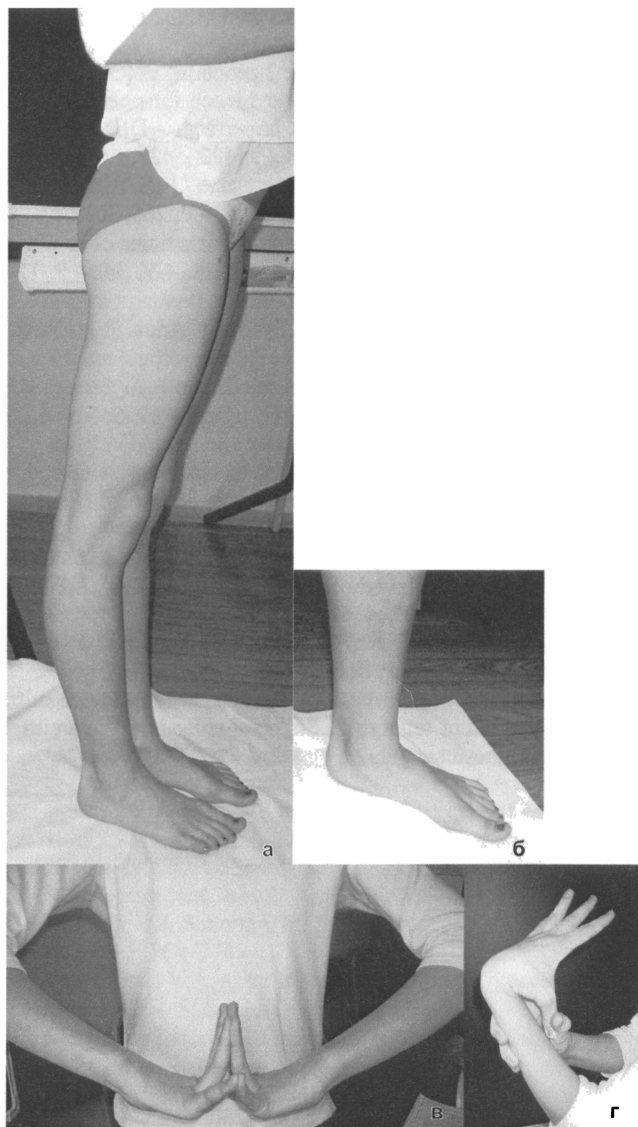


Рис. 27. Переразгибание коленных суставов (а), плоскостопие (б), переразгибание в пястнофаланговых суставах более 90° (в), положительный тест большого пальца - пассивное приведение большого пальца к предплечью (г) у пациентки с гипермобильным синдромом.