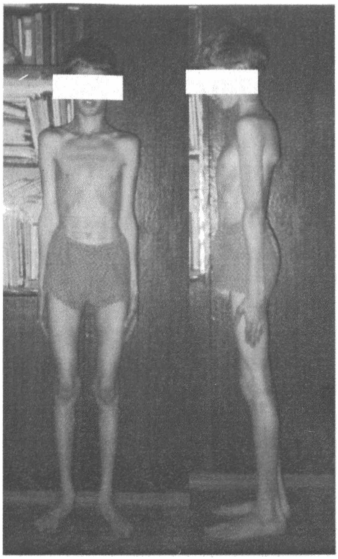

Рис. 24. Младший сын пациентки 1977 года рождения (фото в возрасте 12 лет) с полной формой синдрома Марфана.

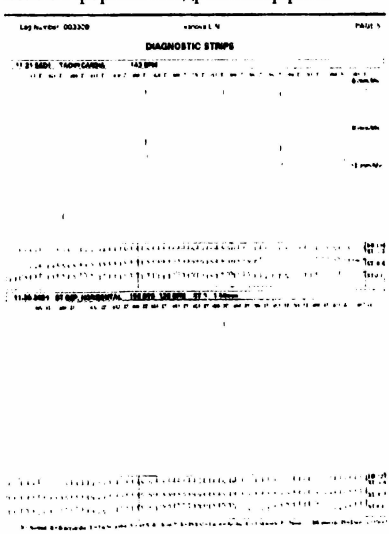

Рис. 25. Эпизоды тахикардии с горизонтальной депрессией сегмента ST через 30 минут после приема кордарона и метопролола. Ишемия миокарда в дневное время общей продолжительностью 26 минут.