

Из антиаритмических средств принимала соталол (сотагексал) по 40 мг 2 раза в день.

Для лечения остеопороза подобрана схема упражнений в домашних условиях, осуществляется приём хондроитина с глюкозамином и миокальцика с препаратами кальция.

Результаты лечения. Нет приступов сжимающих болей в груди, которые отмечала на фоне приема кордарона и метопролола. В течение последнего года было 2 кратковременных пароксизма тахикардии, купировавшихся самостоятельно. За последний год масса тела увеличилась на 3 кг (с 59 до 62 кг при росте 165 см). Уменьшились боли в спине и костях. Физически активна – ходит в магазин, себя обслуживает. По эходоплеркардиографии через год отсутствие отрицательной динамики.

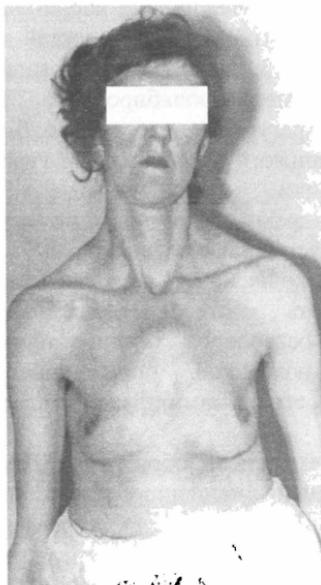

Рис. 23. Пациентка И. с полной формой синдрома Марфана: астенической конституцией, долихостеномелией, килевидной грудной клеткой мавубриостерального типа, долихоцефалией.