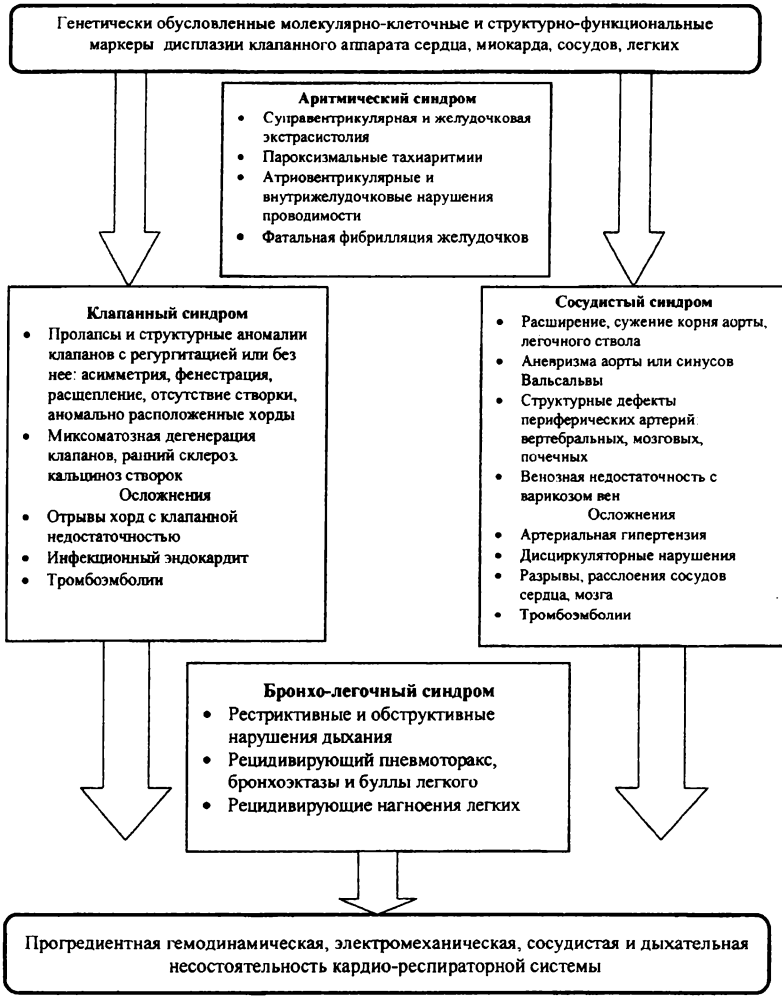

Рис. 14. Онтогенетические детерминанты ранней и внезапной смерти при дисплазии соединительной ткани

Морфологическое исследование миокарда внезапно погибших лиц с проявлениями ДСТ показало различной степени тяжести диффузные дистрофические изменения кардиомиоцитов, наиболее выраженные при синдроме Марфана (n=9). Подобные изменения, по-видимому, могли служить субстратом фатальных нарушений ритма и проводимости сердца. Отсутствие у всех внезапно погибших лиц с ДСТ признаков