

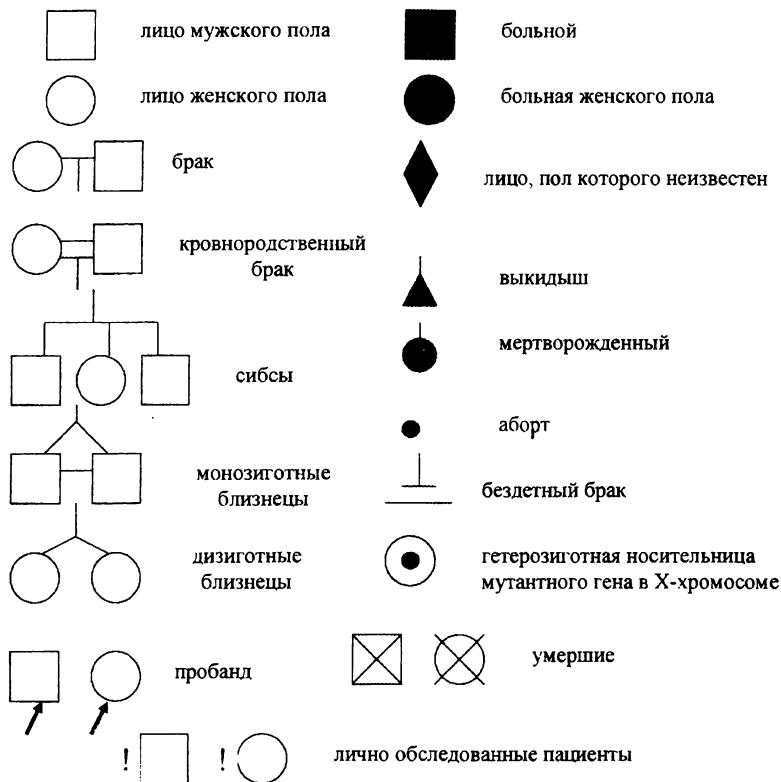


Рис. 2. Символы, используемые при составлении родословных [3]

Поскольку закладка костной ткани, сердца, кожи идет одновременно (первые т. 1 месяца беременности), дефекты генотипа, вмешательство вредных факторов может отразиться на фенотипической модели соединительной ткани как костно-мышечного аппарата, бронхолегочной, сердечно-сосудистой систем, так и кожного рельефа. К концу 4-го месяца беременности формирование узоров полностью заканчивается и остается навсегда [3]. Использование дерматоглифической информации при фенотипических проявлениях ДСТ в сочетании с анализом родословной, помогает правильно ориентироваться врачу с обследуемым пациентом.