

Прогрессирующее поражение представляет собой деструктивный процесс в тканях пародонта. Одними гигиеническими мероприятиями уже невозможно достичь восстановления разрушенных тканей.

Нарастание воспалительно-дистрофических явлений в тканях пародонта приводит к разрушению альвеолярной кости (Рис 8). Последнее обусловлено погружным ростом эпителия и грануляций, простагландином Е, лимфокинами и др.

Патогенез пародонтита во многом обусловлен неспецифической защитой, специфическими иммунологическими процессами, действием медиаторов воспаления.

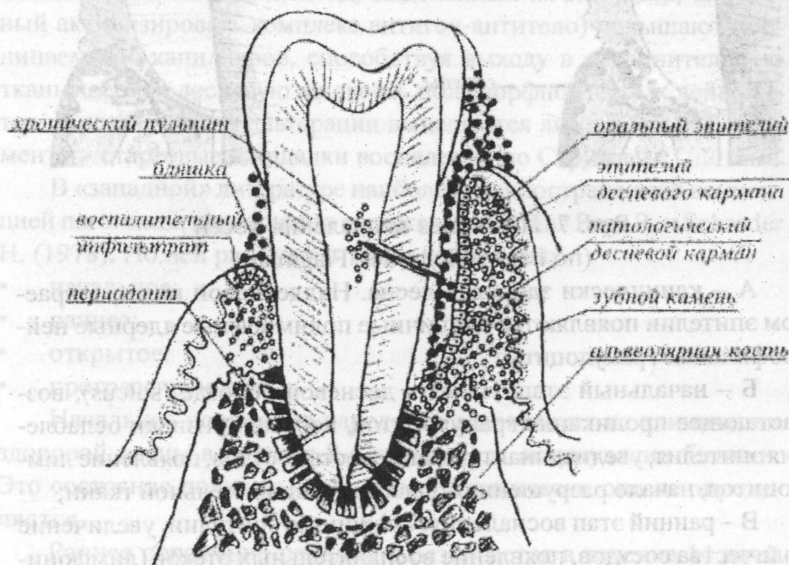

Рис. 8. Патологический десневой карман при хроническом пульпите

Неспецифическая защита

При воспалении в тканях пародонта, вследствие повышенной проницаемости сосудов, увеличивается поток сулькулярной жид-